

Réaliser un examen clinique de la mamelle chez la chèvre



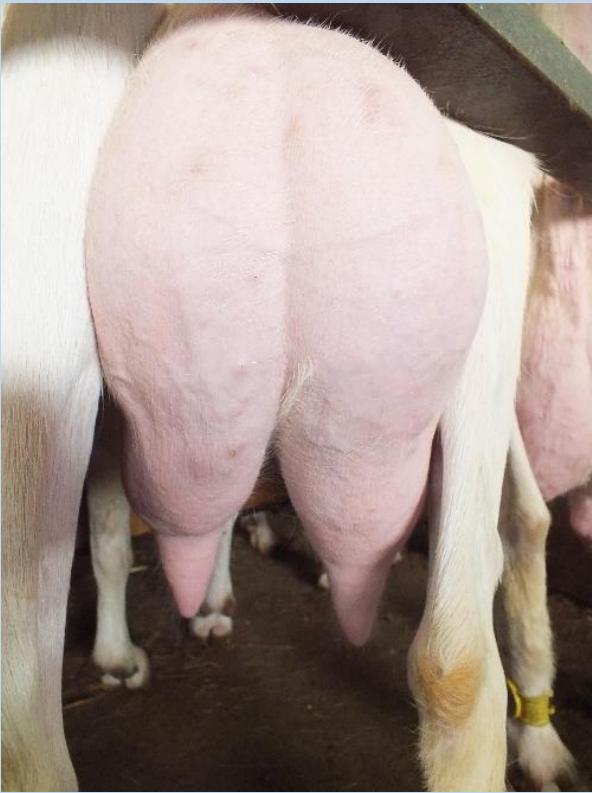

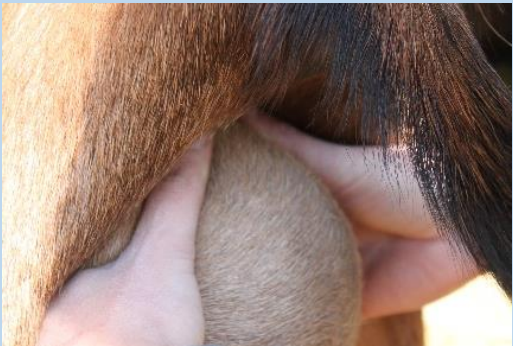

Avant la traite :
Inspecter la mamelle et noter les déséquilibres



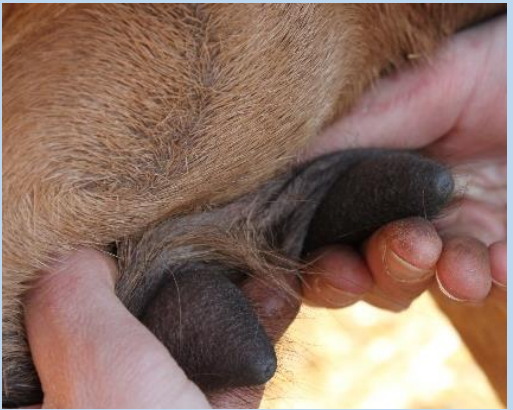

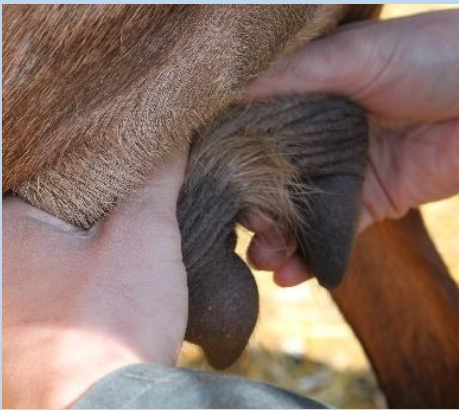

Après la traite :
Palper la mamelle et examiner les trayons

Notes par demi-mamelle	0	1	2	3
Distance plancher-jarret	Au dessus des jarrets	Au niveau des jarrets	En dessous des jarrets	
Déséquilibre mammaire	Absent	Très léger (1 à 2 doigts)	Léger (2 à 3 doigts)	Fort (3 à 4 doigts)

Coupe sagittale d'une mamelle de chèvre
(inspiré des planches anatomiques de R. Barone)



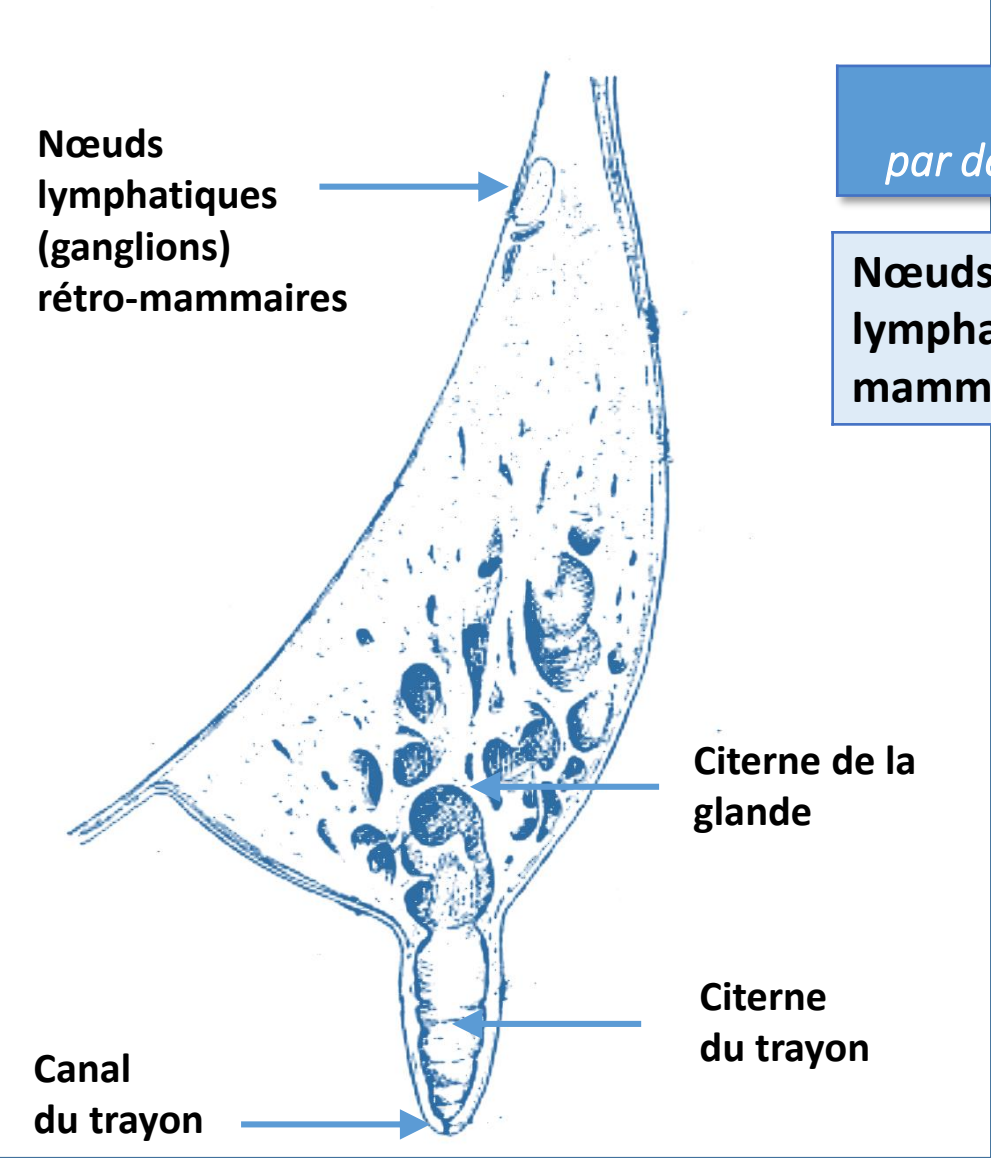

Notes par demi-mamelle	0	1	2
Nœuds lymphatiques rétro-mammaires	Normal (≤ cerise)	Réactionnel (> cerise)	Très réactionnel (≥ noix)



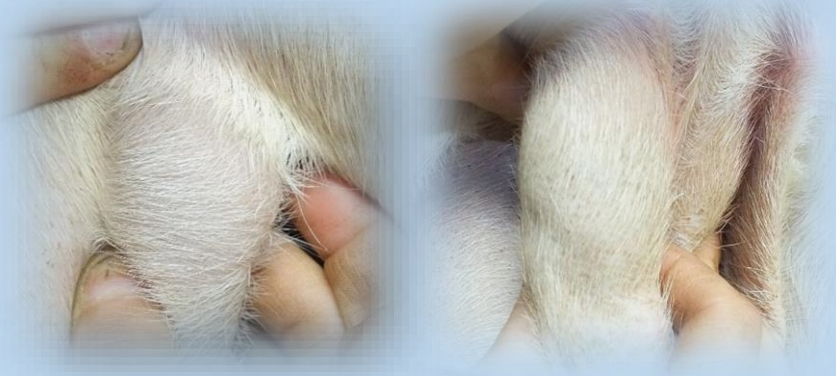

Hypertrophie des nœuds lymphatiques :
Des ganglions réactionnels pouvant signer une infection / une inflammation non spécifique

Notes par demi-mamelle	0	1	2	3
Induration diffuse	Mamelle souple (lèvre)	Induration légère (joue)	Induration marquée (nez)	Induration sévère
Abcès	Absent	Un	Plusieurs	



Abcès, indurations, déséquilibres :
Des signes d’infection chronique ...

