

Le prélèvement de liquide stomacal du fœtus



Fœtus de 8 mois placé en décubitus latéral droit péritoine



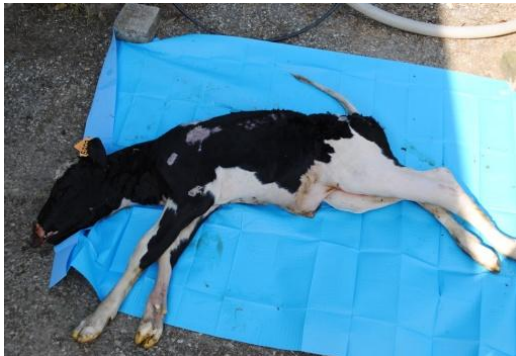

incision de la peau et de la paroi +



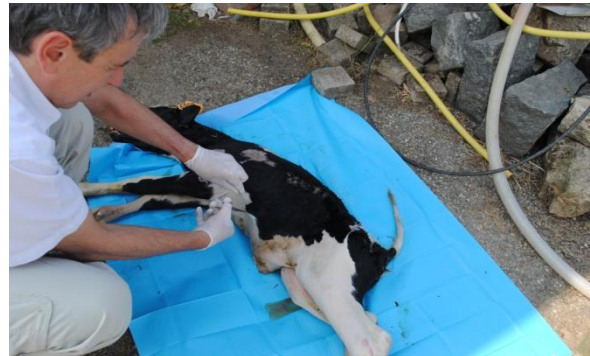

Repérage caillette et ponction au vacutainer



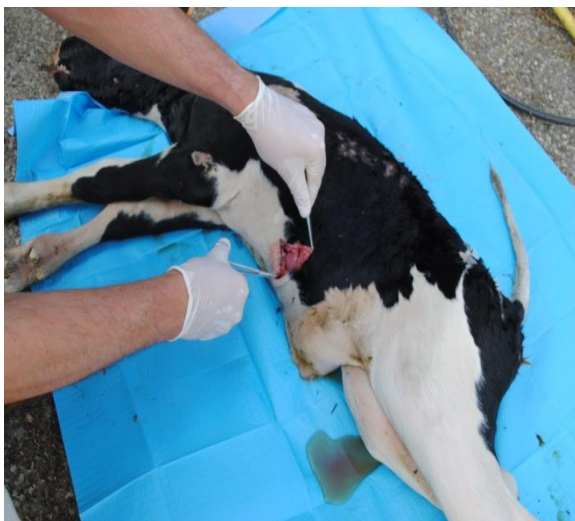

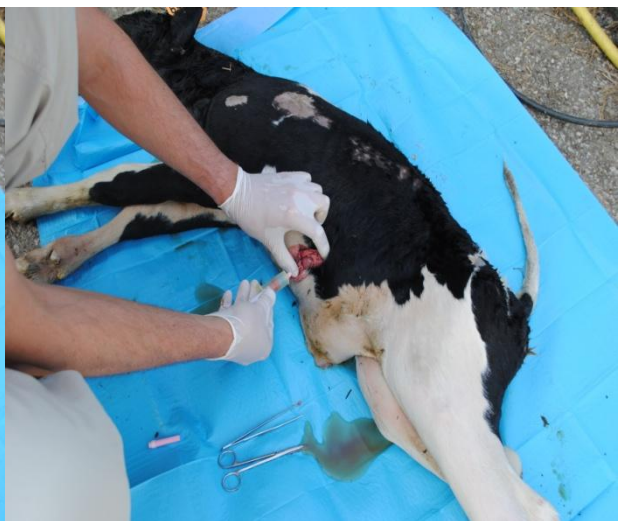

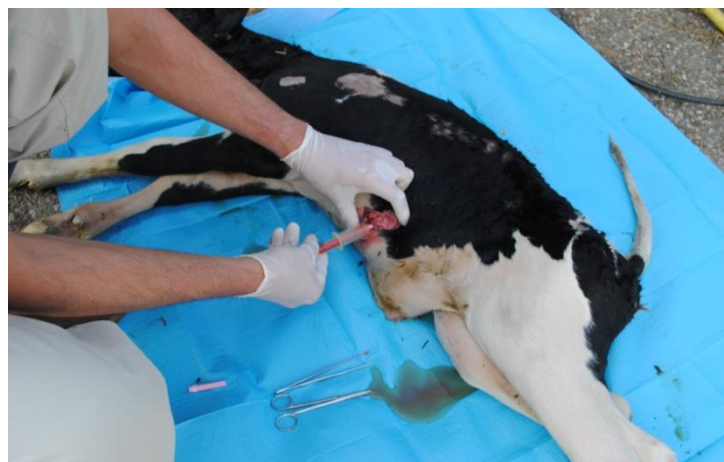

L'aiguille doit être déplacée dans la lumière de l'organe jusqu'à aspiration du contenu qui se fait rapidement et facilement (contenu pourtant très visqueux)

Même procédure avec seringue et aiguille U.U.



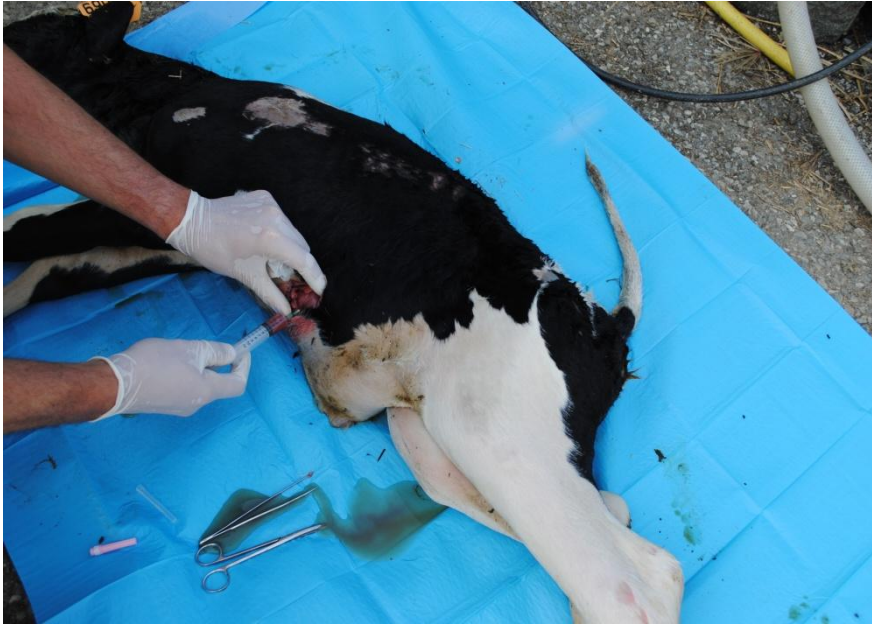

Transvasement immédiat dans flacon stérile :



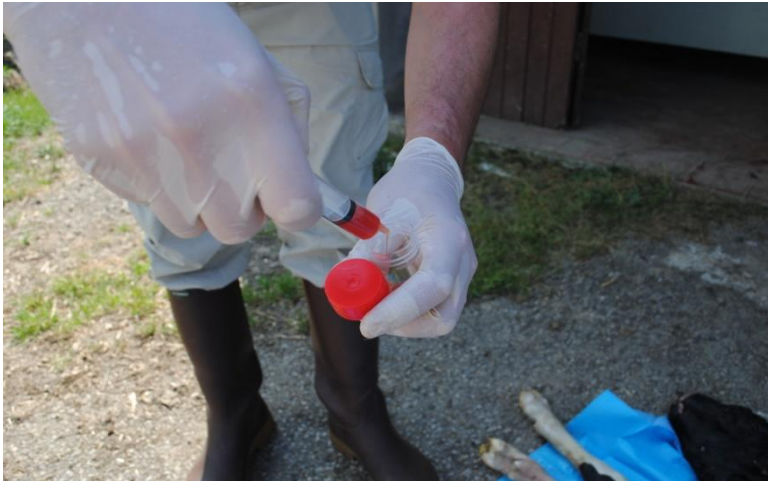

Résultat obtenu dans les deux récipients :



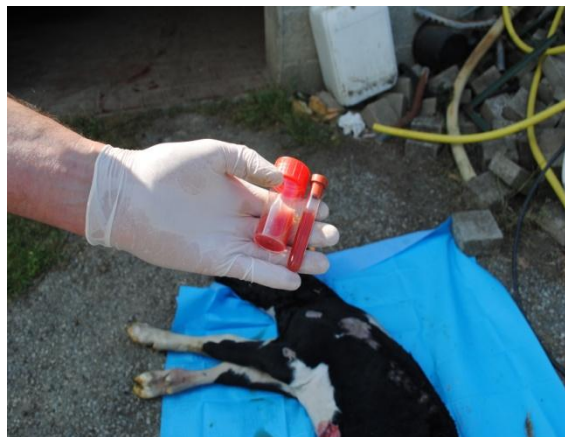

La dissection préalable à la ponction de caillette permet :

- De réaliser un prélèvement plus « propre » sans avoir à nettoyer puis désinfecter la peau du fœtus (un simple lavage préalable de l'embryon suffit)
- De repérer exactement ce que le vétérinaire prélève (la caillette est généralement assez remplie de liquide amniotique, mais son repérage trans-abdominal n'est pas évident)